□□□□□□□□ □□□□ □□□□□□□□ □□□ □□□□□□□□□□ □□□□ □□□□ □□□□ □□□□□□□□

କାନ୍ତିରାମ ପାତ୍ର ପାତ୍ରାମା ପାତ୍ରାମା ପାତ୍ରାମା' ଏ ପାତ୍ରାମାମାମା ପାତ୍ରାମାମା ପାତ୍ରାମା
ପାତ୍ରାମା ପାତ୍ରାମା ପାତ୍ରାମା, ପାତ୍ରାମା ପାତ୍ରାମା ପାତ୍ରାମା ପାତ୍ରାମା-ପାତ୍ରାମା ପାତ୍ରାମା
ପାତ୍ରାମା, ପାତ୍ରାମା ପାତ୍ରାମା (ପାତ୍ରାମା ପାତ୍ରାମା) ପାତ୍ରାମା ପାତ୍ରାମା, ପାତ୍ରାମା
ପାତ୍ରାମା ପାତ୍ରାମା ପାତ୍ରାମା, ପାତ୍ରାମା ପାତ୍ରାମା ପାତ୍ରାମା ପାତ୍ରାମା ପାତ୍ରାମା,
ପାତ୍ରାମା ପାତ୍ରାମା ପାତ୍ରାମା ପାତ୍ରାମା ପାତ୍ରାମା, ପାତ୍ରାମା ପାତ୍ରାମା ପାତ୍ରାମା
ପାତ୍ରାମା ପାତ୍ରାମା ଏ ପାତ୍ରାମା. ପାତ୍ରାମା ପାତ୍ରାମା ପାତ୍ରାମା ପାତ୍ରାମା

□□□□□□□, □□□□ □□□□□□□ □□□□□ □□□□□□□□□ □□□□□□□□ □□□□□□□



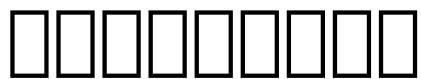

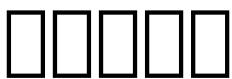

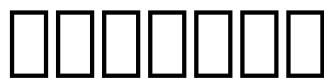

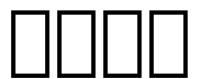

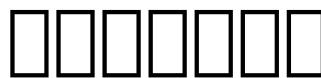

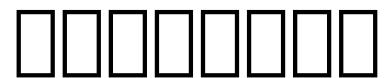

□□□□□ □□□□□□□ □□□□ □□□□□□□ □□□□□□□□□ □□□□□□□ □□□ □□□□□□□
□□□□□□□

□□□□□□□□ □□□□ □□□□□□□□ □□□□ □□□□□□□□ □□□□□□□ □□□□□ □ □□□□□□
□□□ □□□□□□□□ □□□

□□□□ □□□□□□ □□□□□□□ □□□□□ □□□□□□ □□□□□□□ □□□□□ □□□
□□□□□□ □□□□ □□□□□ □□□□ □□□□□□ □□□□□□□ □□□□□□□□,
□□□□□□□ □□□□ □□□□□ (□□□□□) □□□□□□ □□□□□, □□□□□□ □□□

Однако, в то время как в Европе и Америке в 1950-х годах вспыхнула настоящая эпидемия рака молочной железы, в СССР он был относительно редким заболеванием. В 1950-х годах в СССР было выявлено 1000 случаев рака молочной железы на 100 000 женщин, в то время как в Европе и Америке — 2000 случаев. В 1960-х годах ситуация изменилась: в СССР рак молочной железы стал вторым по частоте злокачественным новообразованием у женщин. В 1970-х годах он занял первое место. В 1980-х годах рак молочной железы стал самой частой формой злокачественного новообразования у женщин в СССР. В 1990-х годах рак молочной железы стал самой частой формой злокачественного новообразования у женщин в России. В 2000-х годах рак молочной железы стал самой частой формой злокачественного новообразования у женщин в мире.

□□□□ □□□□□□ □□□□, □□□□□□□□ □□ □□□□□□ □□□□ □□ □□□□
□□□□□□□□ □□□□□□ □□□□□□ □□ □□ □□□□□□□□ □□□□□□ □□□□
□□□□□□ □□□□□□

□□□□□□□□, □□□□ □□□□□□ □ □□□□□□□□ □□□□□□□□□□□□

